DIAGVET Imágenes Médicas Veterinarias

Nomb:4211_C,Crioll... Animal:Canine
Servidor:UBA-Alcaldia ...
ID:20231124-286-22 Nº:4211_Malu Mas...
Edad:5Años
Sexo:Macho

Telephone:
Fax:
Web:
Asociado: Javier Eduardo Nieto...

Abdomen

Fecha Exam: 24/11/2023
Médico ref: Stefanny Barajas
Equipo usado: Mindray Animal Medical Z60 Vet

Indicaciones y datos clínicos

Descripción estud: Valoracion abdominal general-Trauma

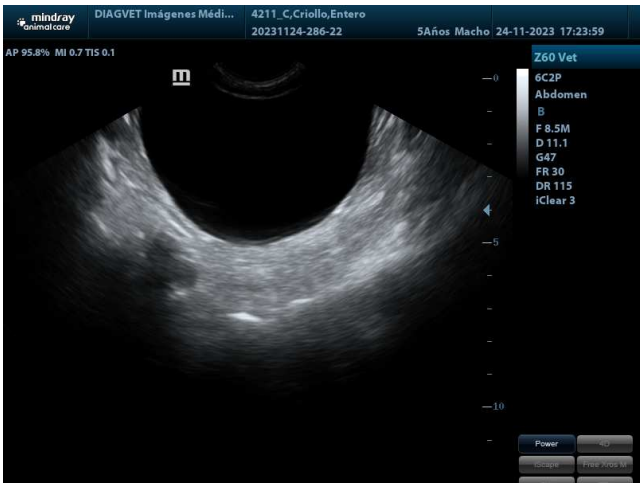
Coment clínicos: Vx abd gen. Trauma atropellamiento

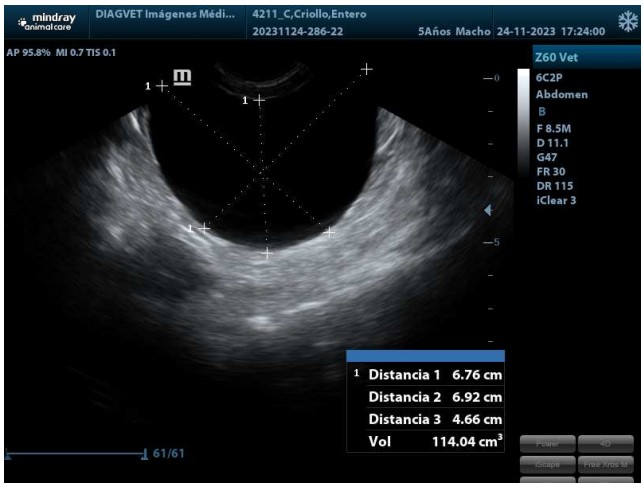
Las mediciones 2D

Bazo: 1.66cm

Right Riñón	Izquierda Riñón
L renal: 6.97cm	L renal: 6.60cm
H renal: 3.49cm	H renal: 3.05cm
W renal: 0.15cm	W renal: 0.14cm
Vol renal: 1.75cm³	Vol renal: 1.38cm³
Corteza: 0.79cm	Corteza: 0.91cm

Imagen ecografía





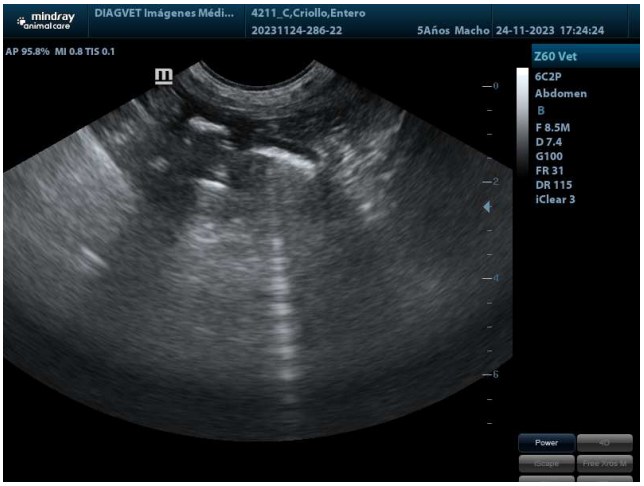
Nomb:4211_C,Criollo,Entero Animal:Canine Servidor:UBA-Alcaldia Bucaramanga
ID:20231124-286-22 Nº:4211_Malu Mascotas Edad:5Años Sexo:Macho

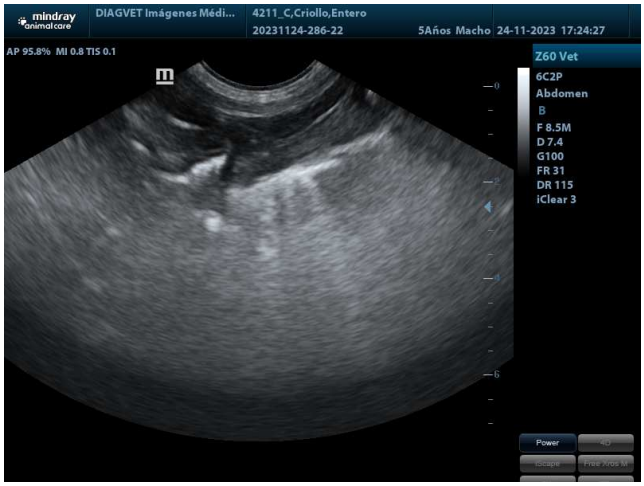
Abdomen

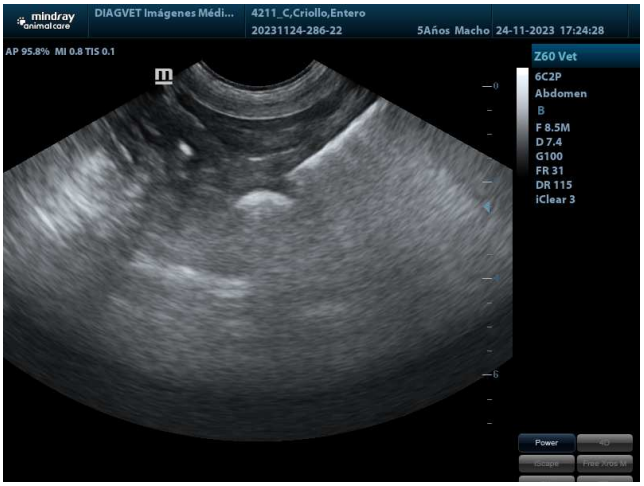
Fecha Exam:24/11/2023 Médico ref:Stefanny Barajas

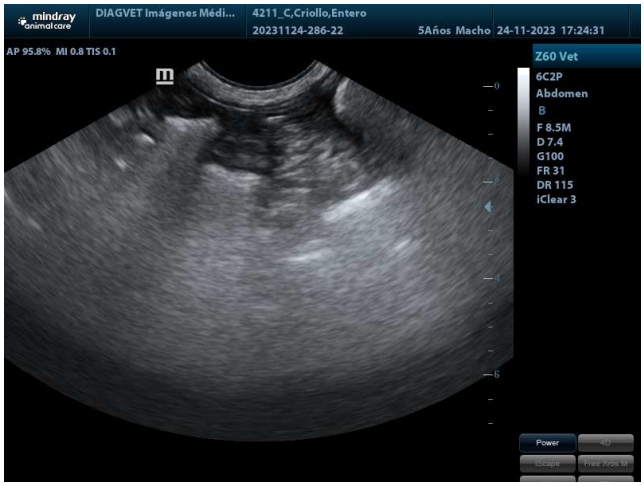
Abdomen - 2 / 6 Pág.

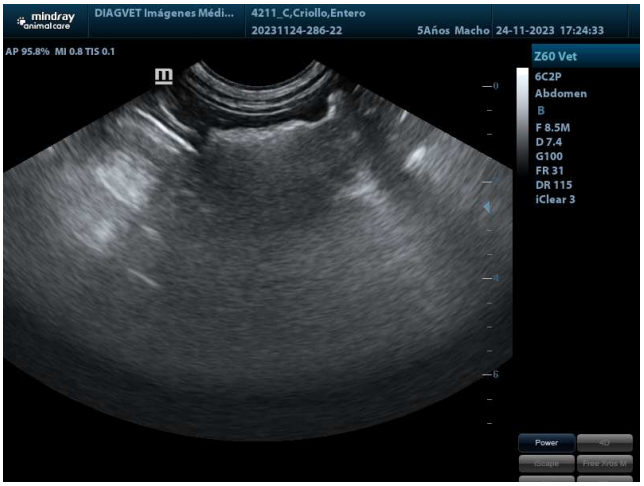
Imagen ecografía

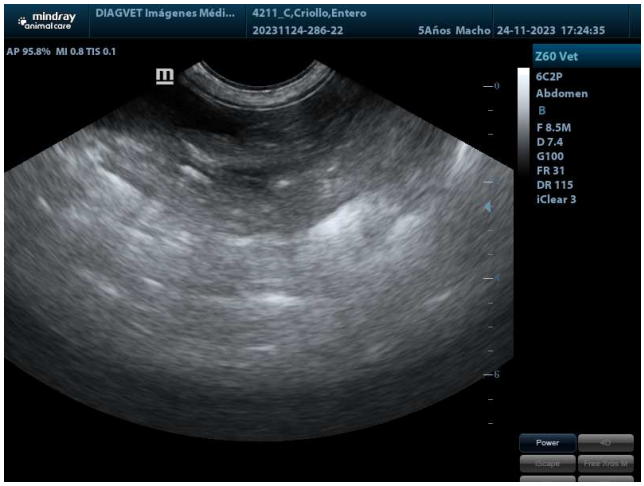












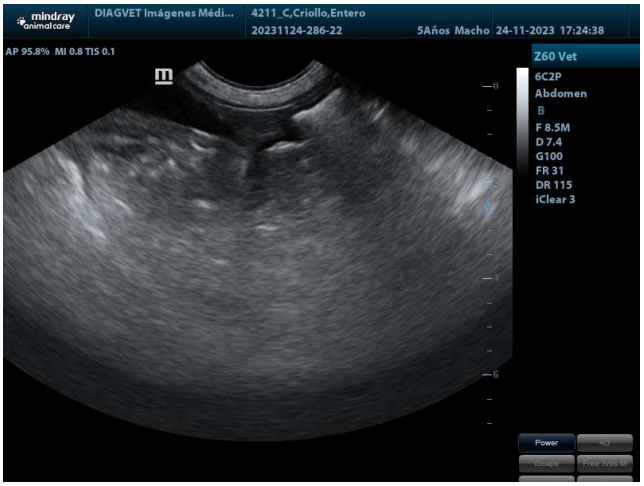
Nomb:4211_C,Criollo,Entero Animal:Canine Servidor:UBA-Alcaldia Bucaramanga
ID:20231124-286-22 Nº:4211_Malu Mascotas Edad:5Años Sexo:Macho

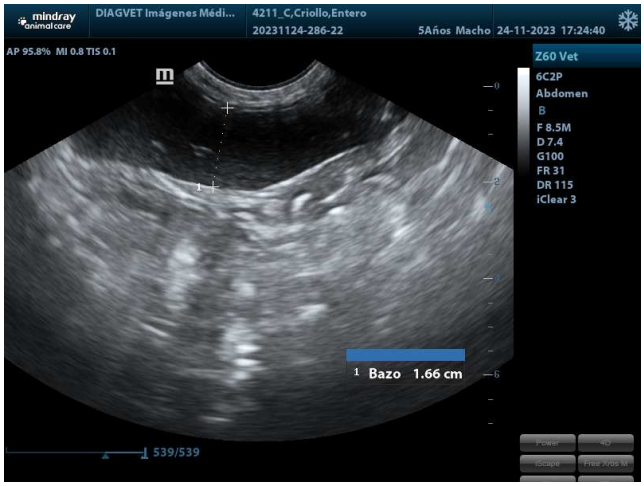
Abdomen

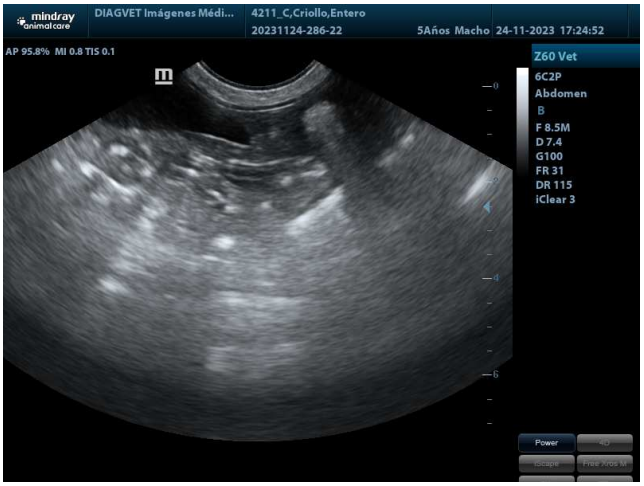
Fecha Exam:24/11/2023 Médico ref:Stefanny Barajas

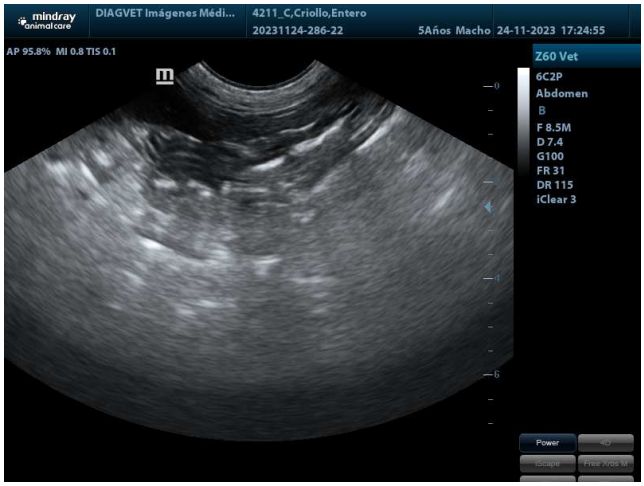
Abdomen - 3 / 6 Pág.

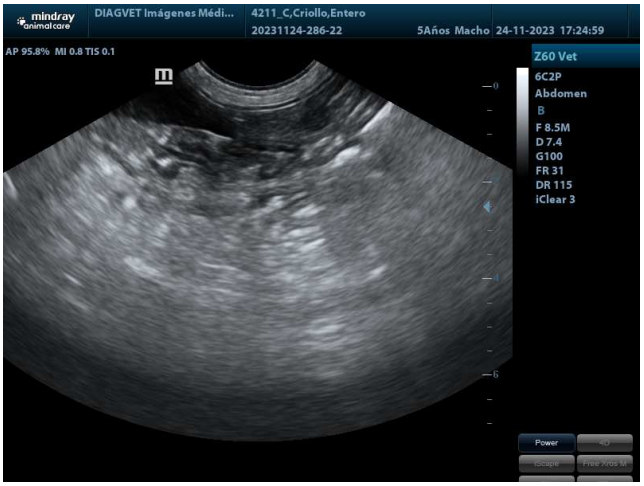
Imagen ecografía

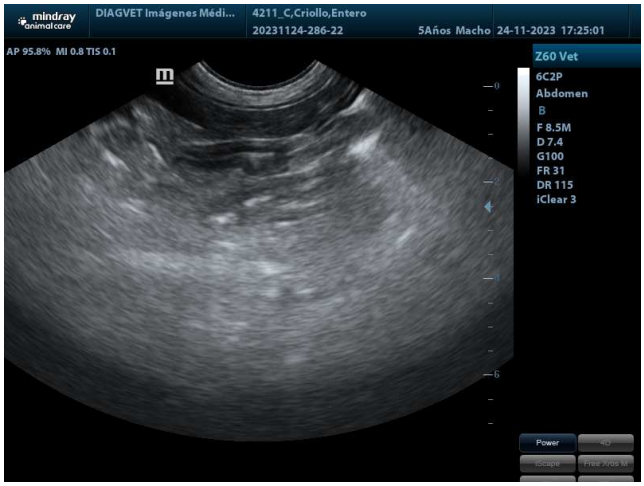












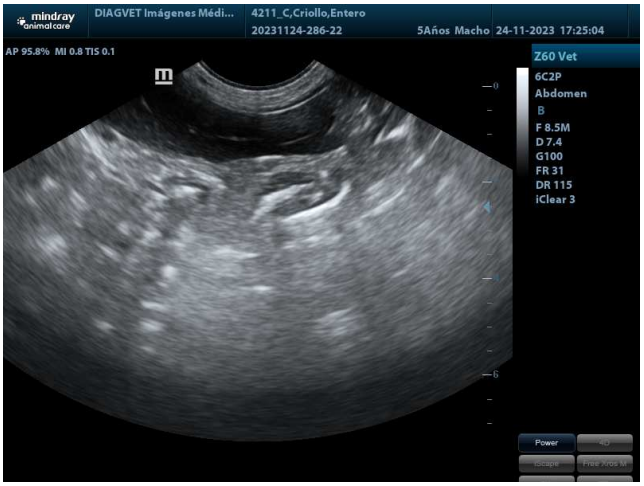
Nomb:4211_C,Criollo,Entero Animal:Canine Servidor:UBA-Alcaldia Bucaramanga
ID:20231124-286-22 Nº:4211_Malu Mascotas Edad:5Años Sexo:Macho

Abdomen

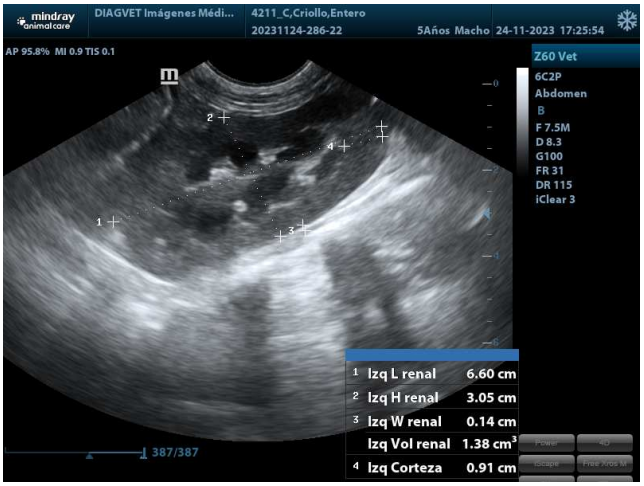
Fecha Exam:24/11/2023 Médico ref:Stefanny Barajas

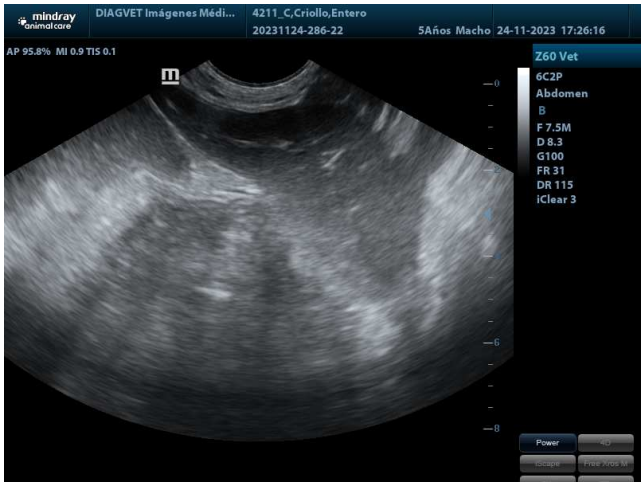
Abdomen - 4 / 6 Pág.

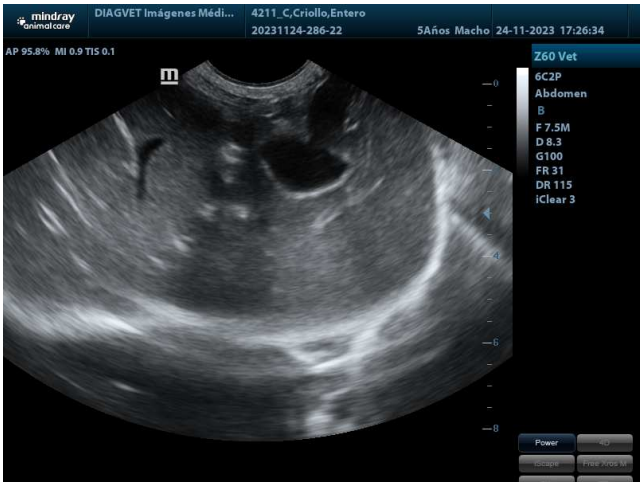
Imagen ecografía

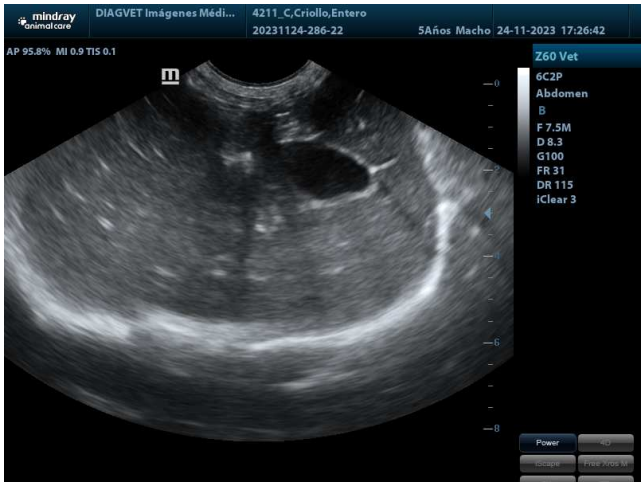












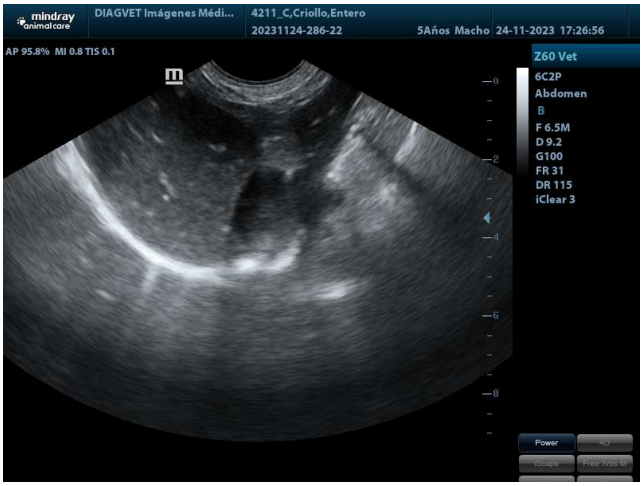
Nomb:4211_C,Criollo,Entero Animal:Canine Servidor:UBA-Alcaldia Bucaramanga
ID:20231124-286-22 Nº:4211_Malu Mascotas Edad:5Años Sexo:Macho

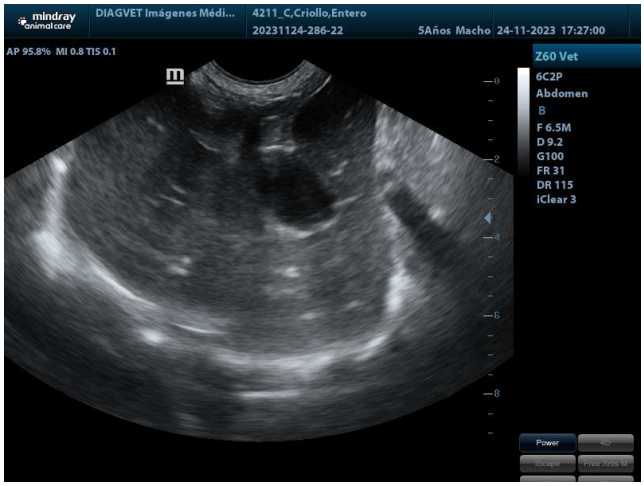
Abdomen

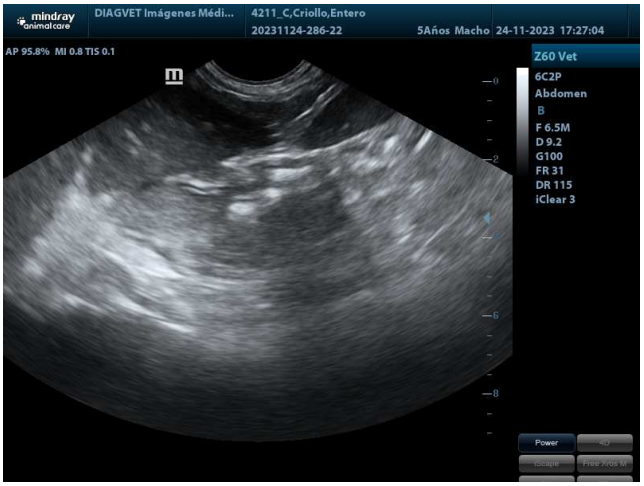
Fecha Exam:24/11/2023 Médico ref:Stefanny Barajas

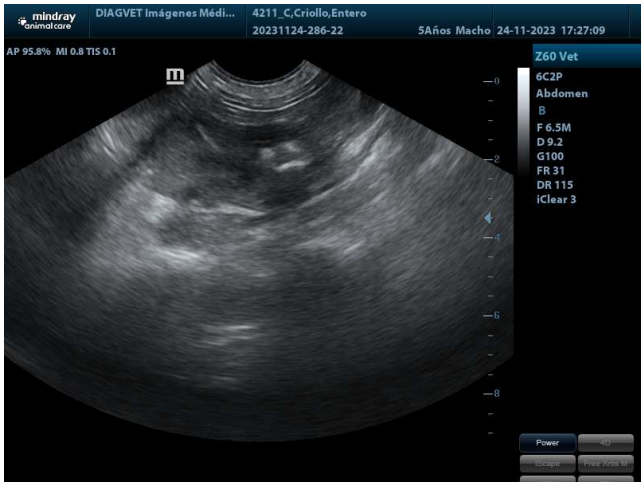
Abdomen - 5 / 6 Pág.

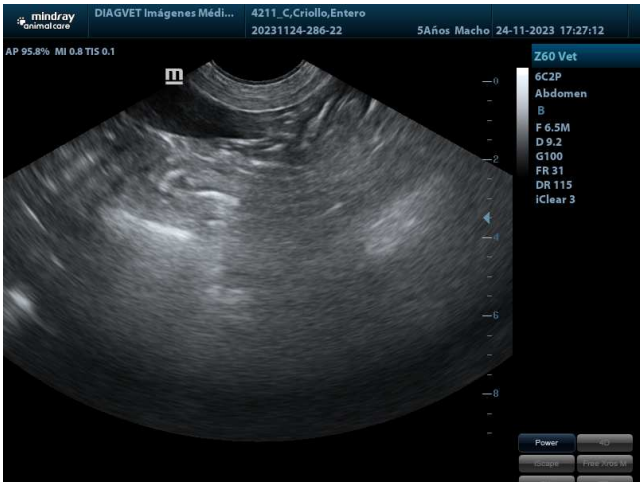
Imagen ecografía

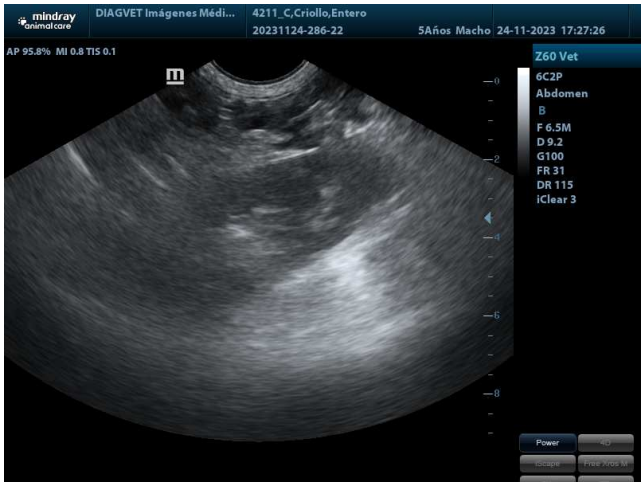












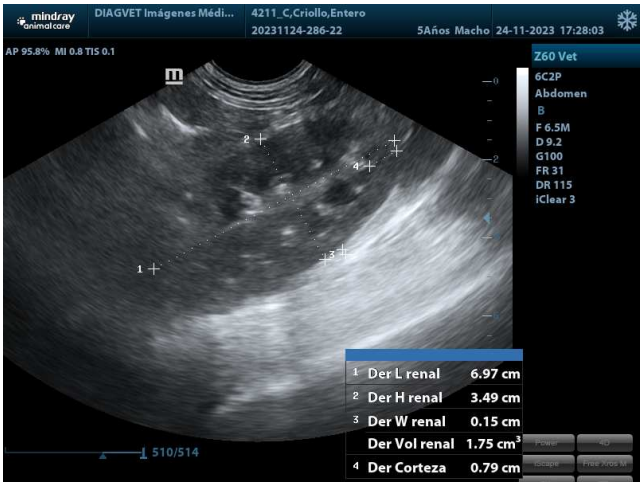
Nomb:4211_C,Criollo,Entero Animal:Canine Servidor:UBA-Alcaldia Bucaramanga
ID:20231124-286-22 Nº:4211_Malu Mascotas Edad:5Años Sexo:Macho

Abdomen

Fecha Exam:24/11/2023 Médico ref:Stefanny Barajas

Abdomen - 6 / 6 Pág.

Imagen ecografía



Comentarios:

Paciente canino macho adulto criollo que aproximadamente 5 años de edad que acude a la consulta para valoración ecográfica abdominal general, con antecedente de trauma por atropellamiento.

A la exploración del hipogastrio se identifica la vejiga con margenes definidos, con contenido luminal anecoico sin evidencia de partículas que generen turbidez. En colon y asas intestinales se identifica abundante gas a nivel luminal con presencia de estructuras que generan sombra acustica, sugestivo de fecaliitos. No se observa liquido libre ni deposito sproteinaceos que sugieran hemorragias.

A la exploracion del mesogastrio se identifica el bazo con parenquima homogeneo, capsula lisa, delgada y fina, sin alteraciones que sugieran lesión por trauma. En asas intestinales se identifican segmentos con abundante gas. Los riñones se identifican sin cambios ecogénicos ni morfológicos, manteniendo relación corteza-médula.

A la exploración del epigastrio se identifica el estómago replegado con pared evidentemente engrosada, con gas a nivel luminal. El hígado se observa con parenquima congestivo. La vesicula biliar distendida, con pared delgada y contenido luminal sin enlodamiento. En asas intestinales se identifica segmento con engrosamiento de pared y edema submucoso, con contenido luminal en bajo volumen. No se observa liquido libre ni depositos proteinaceos que sugieran hemorragias. Silueta diafragmatica conservada.

Se realiza barrido ecográfico del torax, no se observan alteraciones que sugieran lesión por trauma.

Recomendaciones: Seguimiento clínico y manejo farmacológico del paciente. Examenes complementarios. Considerar gastritis. No se identifican alteraciones que sugieran cambios por trauma.

Tratamiento: De acuerdo al criterio del profesional veterinario.

Firma (sello): Javier Eduardo Nieto Pico MVZ TP:17907

Fecha firma: 27/11/2023